شکل ۱-۹. شاخ‌های رحم گربه در مرحله لوتئال دارای خمیدگی‌هایی است. (تهیه‌شده توسط نویسنده)



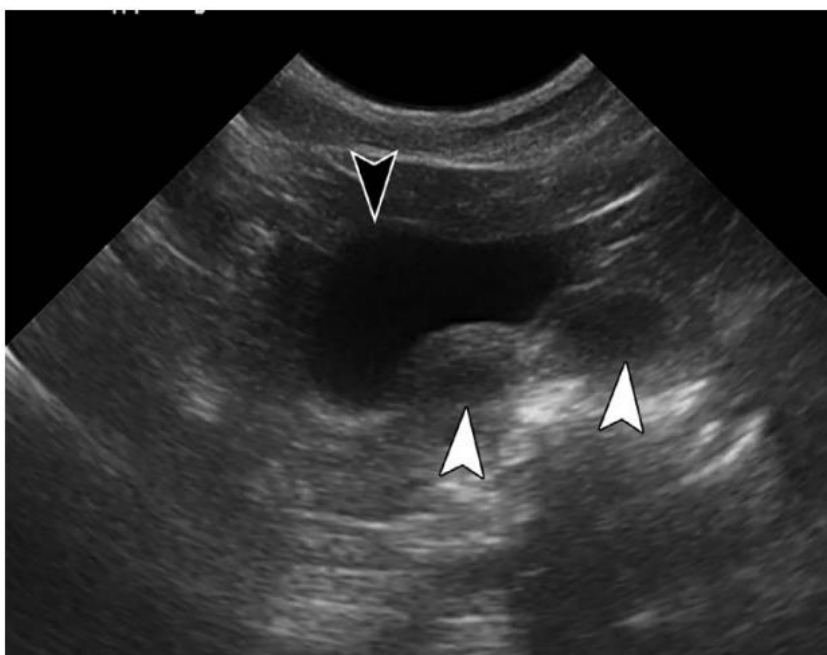

شکل ۱-۱۰. نمای اولتراسوند از مقطع عرضی هر دو شاخ رحم (فلش‌های سفید) که درست در پشت مثانه (فلش سیاه) قرار دارند. (تصویر تهیه‌شده توسط دکتر ایم جانسون).